

ADÖLESAN OLGUDA SOLİD PSÖDOPAPİLLER PANKREAS TÜMÖRÜ: ATİPİK YERLEŞİM VE CERRAHİ TEDAVİ

Pari Khalilova, Oğulcan Buzlu, Bengi Uludoğan, Hüseyin İlhan
Eskişehir Osmangazi Üniversitesi Çocuk Cerrahisi AD

Solid Psödopapiller Pankreas Tümörü – Pankreasın nadir epitelyal neoplazmi

Düşük malign potansiyelli, sıklıkla adölesan ve genç kadınlarda
Sıklıkla pankreas kuyruk yerleşimi

14 yaş kız, 1 aydır sağ üst kadranda şişlik

Fizik muayene: Derin yerleşimli immobil kitle

Laboratuvar: tümör belirteçleri normal

Radyoloji:

USG: >10 cm, solid + kistik kitle

MR: pankreas başı altında, 102×83×103 mm, kapsüllü, heterojen, kistik yapı

Cerrahi: **Pankreas başından kapsüllü kitle eksizyonu**

Patoloji: Solid psödopapiller neoplazm, tamlığı korunmuş kapsül, cerrahi sınırlar negatif



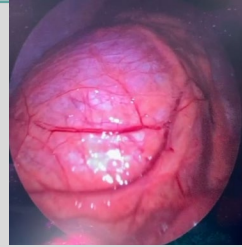

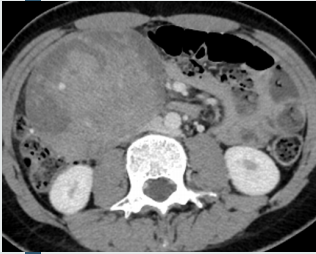

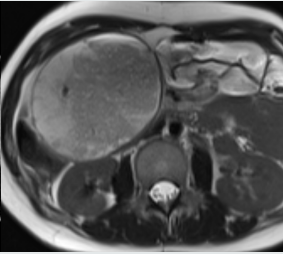

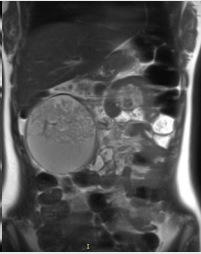

Literatürde tipik yerleşim pankreas kuyruğu → Bizim olguda
pankreas başı komşuluğu (atipik)

**Cerrahi planlamada anatomik farklılıkların dikkate alınması
önemlidir.**