

ADÖLESAN GEBELİKTE AKUT APANDİSİT: ÇOCUK CERRAHİSİ PERSPEKTİFİNDEN NADİR BİR OLGU

Pari Khalilova, Fatih Özer, Hüseyin İlhan
Eskişehir Osmangazi Üniversitesi Çocuk Cerrahisi AD

Akut apandisit – Gebelikte en sık non-obstetrik cerrahi acil

17 yaş, G1P0, 11 haftalık gebelik

1 gündür olan karın ağrısı, bulantı, kusma

Fizik muayene: Sağ alt kadranda hassasiyet ve rebound

Laboratuvar: CRP: 42 mg/L, WBC: 15.000/mm³

Radyoloji:

USG: apendiks net izlenemedi

MR: apendiks çapı 8–16 mm, 6×8 mm appendikolit,
umbilikus altına uzanım

Cerrahi: **Spinal anestezi altında açık appendektomi**



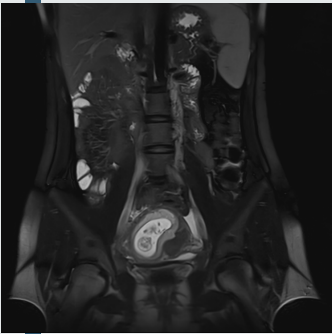

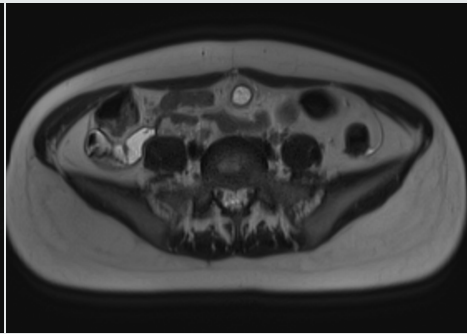

Adölesan gebelikte apandisit – Nadir fakat kritik bir tablo
Multidisipliner işbirliği, doğru görüntüleme yöntemleri ve
dikkatli cerrahi planlama = Başarılı sonuç