

Enfekte ve rüptüre dev omental kist: Sepsis ve intestinal obstrüksiyonla seyreden nadir bir infant olgusu

Yusuf Polat, Muhammed Hamidullah Çakmak, Gül İlayda Sarar, Özlem Balcı

SBU Zeynep Kamil Kadın Doğum ve Çocuk Hastalıkları Eğitim Ve Araştırma Hastanesi
Çocuk Cerrahisi Kliniği

Giriş

Omental kistler, çocuklarda nadir görülen karın içi patolojilerdir ve genellikle asemptomatikler. Semptomatik vakalar ise karın ağrısı veya karında şişlik gibi şikayetlerle başvurabilirler. Bu yazıda omentum kistinin oldukça nadir bir presentasyonu olan; akut karın tablosu ile başvuran, sepsis ve intestinal obstrüksiyon kliniği veren, enfekte ve rüptüre olmuş dev bir omental kist olgusu sunuyoruz.

Olgu Sunumu

Bir yaşında kız hasta, son 3 gündür karın ağrısı, karında şişlik, kusma ve ateş şikayetleri ile başvurdu. Hasta oldukça düşkün, ağırlı ve dehidrate idi. Fizik muayenesinde batında distansiyon ve yaygın hassasiyet tespit edildi. CRP düzeyleri (355 mg/L) oldukça yüksekti. Düz karın grafisinde patolojik gaz dağılımı mevcuttu ve intestinal obstrüksiyon lehineydi. Yapılan batın ultrasonografisinde batın içerisinde 70 mm kalınlığında heterojen bir sıvı koleksiyonu saptandı. Öncelikle hidrasyonu ve uygun medikasyonunun ardından hasta akut karın tablosu nedeniyle hastaya acil ameliyata alındı. Ameliyatta sırasında, üst kadranda omentum majustan kaynaklanan, 20 cm çapında, rüptüre olmuş, bilobule omental kistik kitle görüldü. Kist tamamen çıkarıldı ve karın boşluğu temizlendi. Batın içinde ek patoloji saptanmadı. Postoperatif seyri sorunsuzdu ve ameliyatın 5. gününde taburcu edildi. Patoloji, omental kist ile uyumlu rapor edildi.



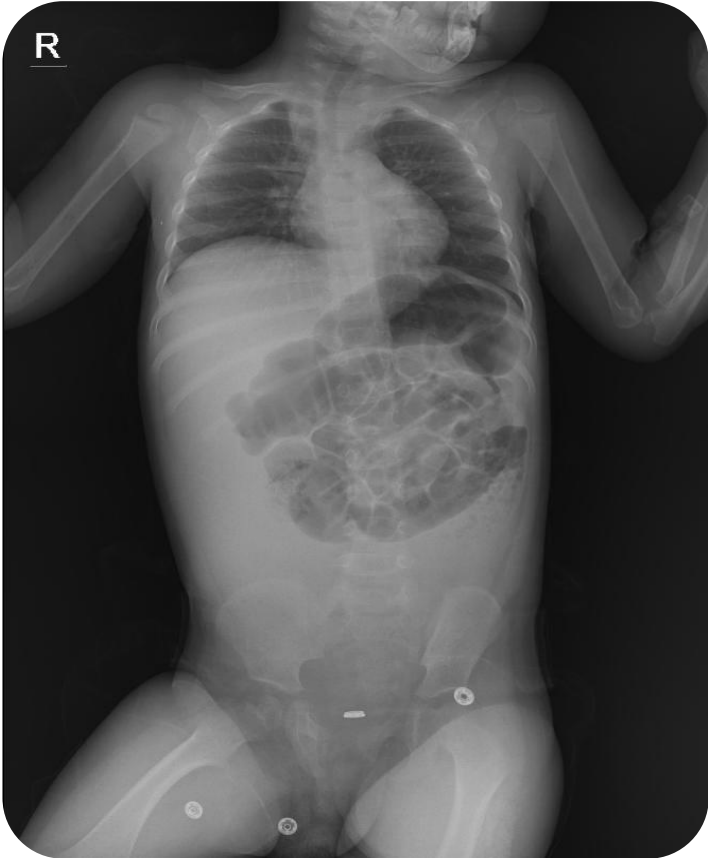

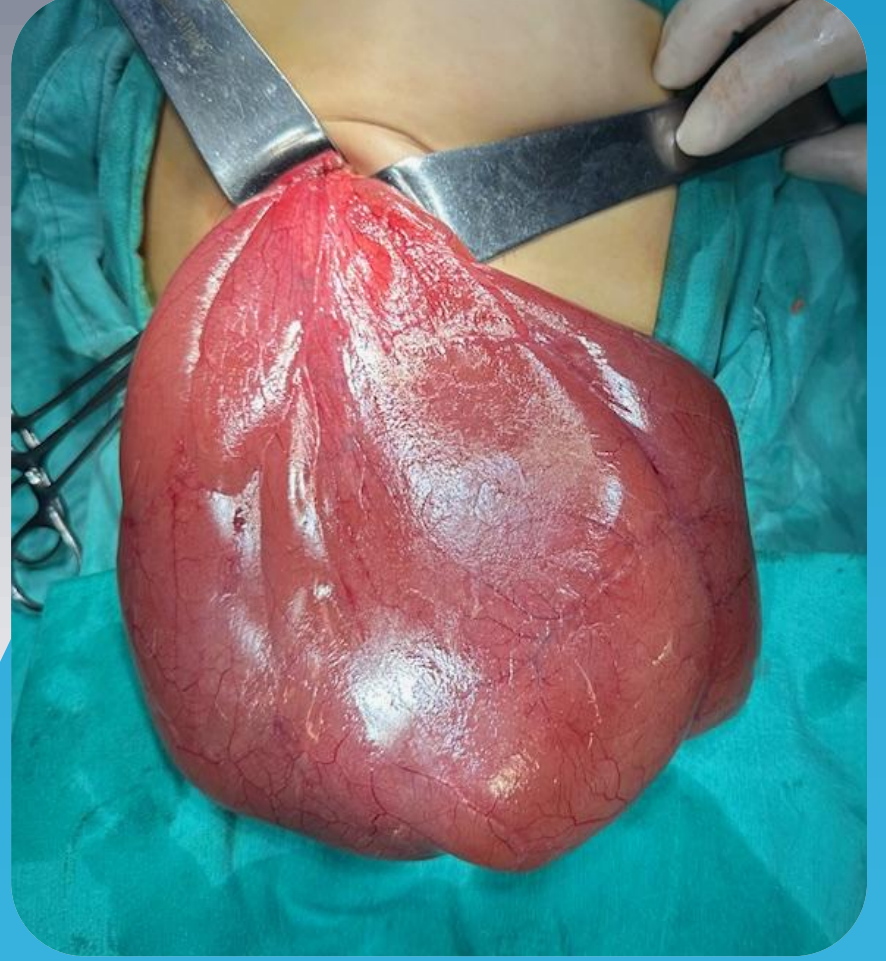

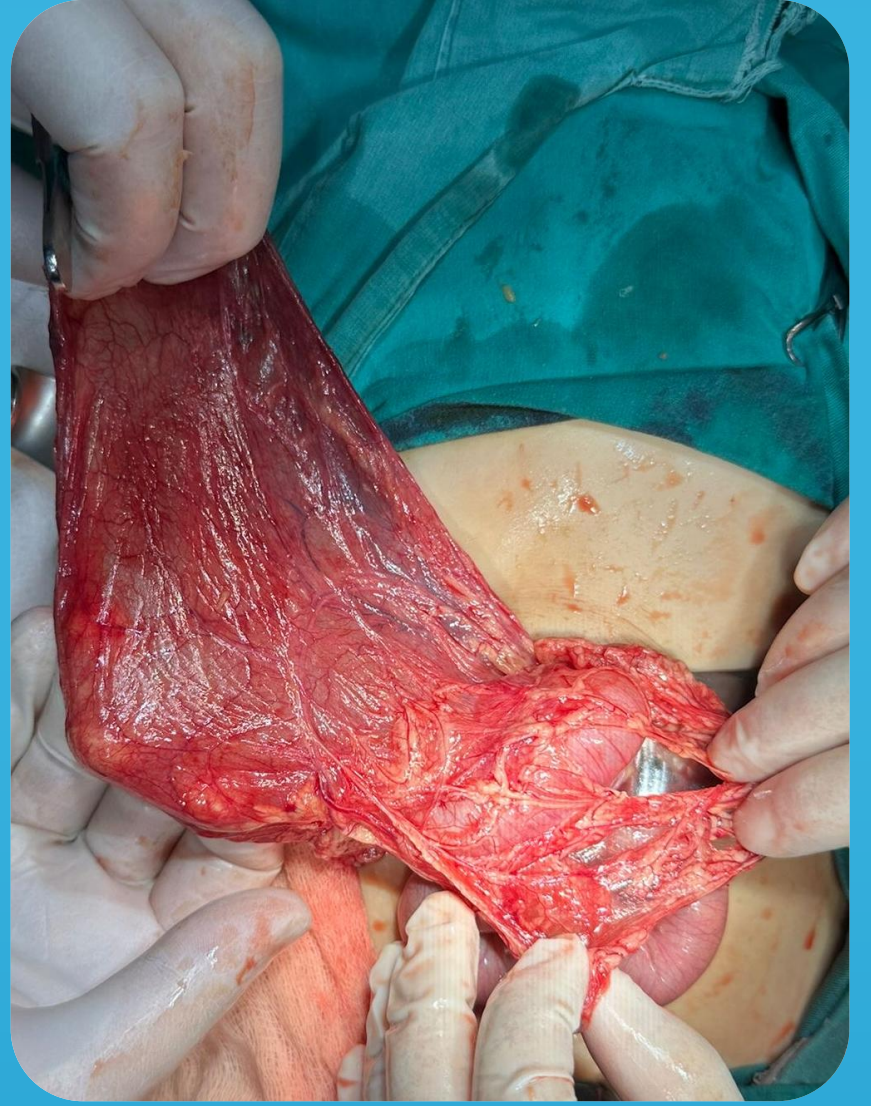

Sonuç

Omental kistler nadir görülen karın patolojileridir, sıklıkla asemptomatiklerdir, ancak çok büyük boyutlara ulaştıklarında intestinal obstrüksiyon veya enfeksiyon gibi yaşamı tehdit eden komplikasyonlara neden olabilirler. Enfekte ve rüptüre omental kistler ise son derece nadirdir ve olgumuzda gözlemlendiği gibi ciddi sepsis ve akut karın tablosuna yol açabilirler.