

GERÇEKTEN SPİGELİAN FITIK MI?



Merve Çelenk*, Dilek Demirel*, Burcu Özbulut*, Sertaç Hancıoğlu*, Beytullah Yağız*, Ferit Bernay*

*Ondokuz Mayıs Üniversitesi Tıp Fakültesi Çocuk Cerrahisi Anabilim Dalı, Samsun

Giriş: Spigelian fıtık olarak adlandırılan lateral ventral fıtık, çocukluk çağında oldukça nadirdir. Literatürde Spigelian fıtık ve ipsilateral inmemiş testis birlikteliği ile ilgili çok sayıda yayın bulunmaktadır. Bu sunuda, spigelian fıtık ve ipsilateral inmemiş testis birlikteliği düşünülerek ameliyat edilen olguda yaşadığımız kavram karışıklığını paylaşmayı amaçladık.

Olgu: 1 aylık erkek bebek, karın sağ tarafında şişlik şikayeti ile başvurdu (**Resim 1**). Fizik muayenesinde batın sağ lateralde göbek hizasından alt kadranın tamamını içeren fasya defekti/ zayıflığı mevcuttu ve sağ testis skrotumda ya da inguinal bölgede ele gelmiyordu. Altı aylıkken ameliyat edildi. Laparoskopide inguinal kanalın çok geniş olduğu, buradan fıtık geliştiği ve testisin fıtık kesesi içinde olduğu görüldü (**Resim 2**). Inguinal kesi yapılarak yüksek ligasyonla kese bağlandı. Testis skrotuma indirildi. Inguinal kanalı daraltacak şekilde tek tek sutur konuldu. Laparoskopi kontrolünde herhangi bir fasya defekti görülmedi (**Resim 3**). Postoperatif 8. ay kontrolünde hasta sorunsuzdu (**Resim 4**).



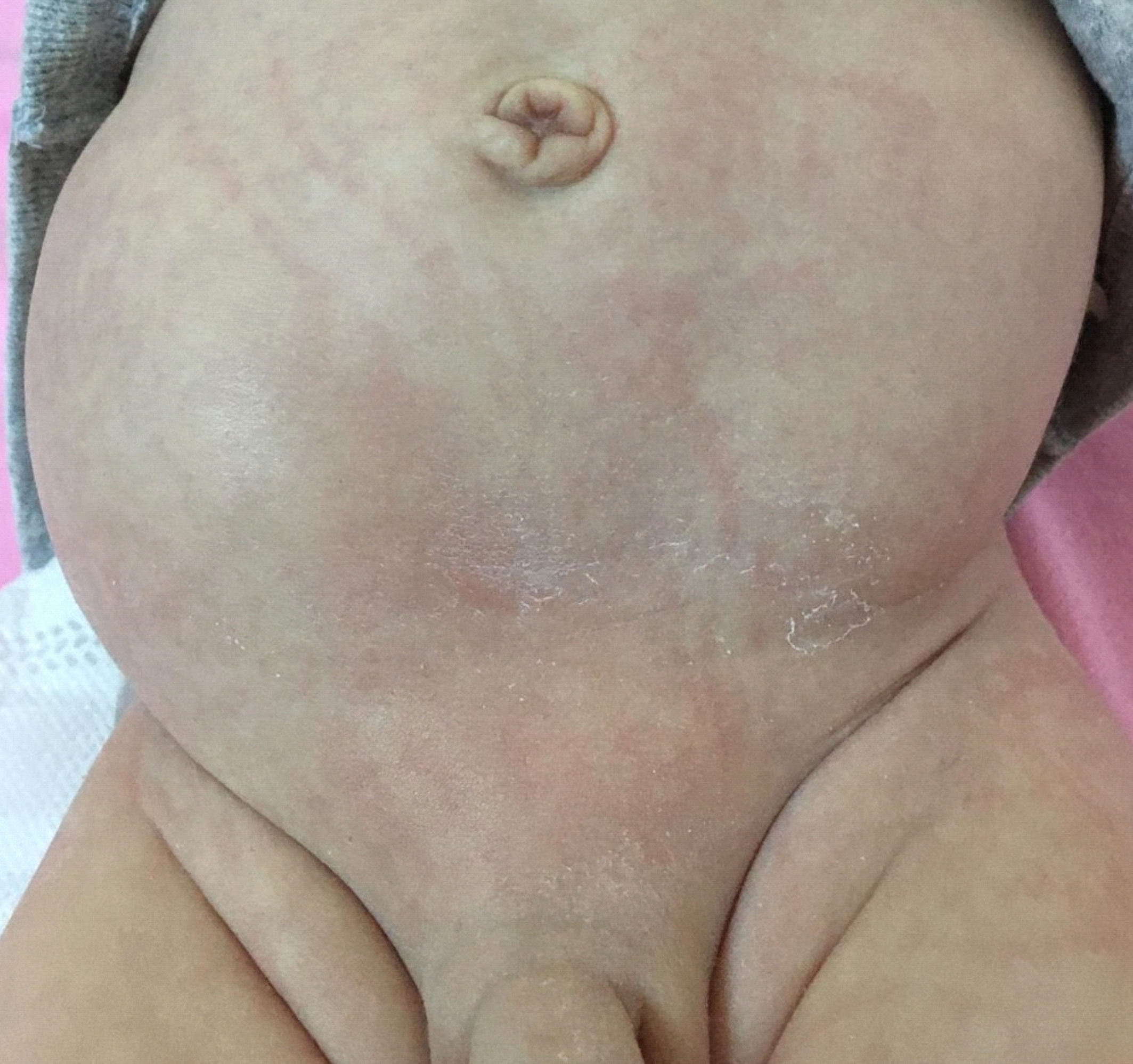

Resim 1: Karın sağ yarısında şişlik



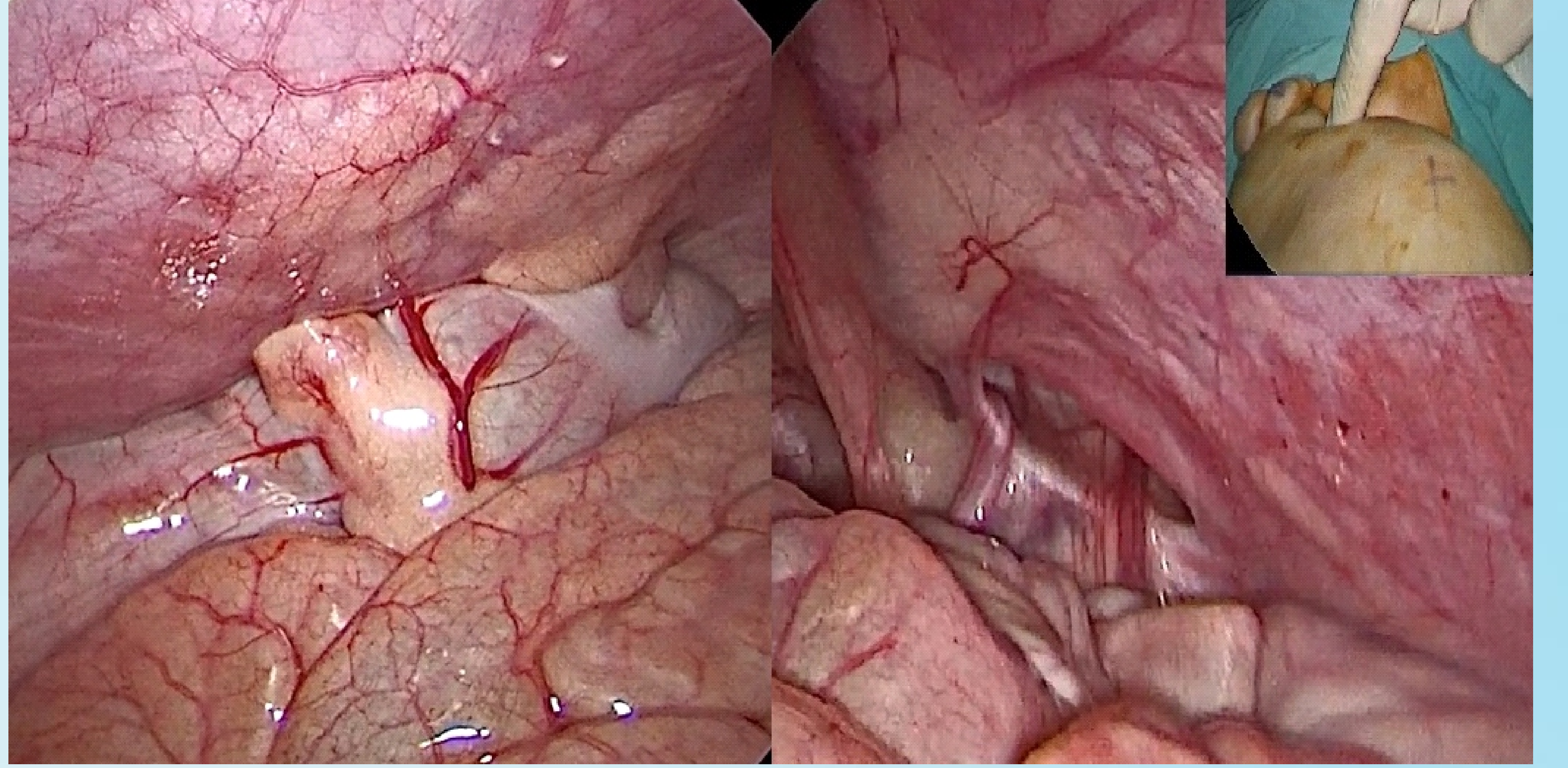

Resim 3: İndirekt inguinal herni onarımı sonrası laparoskopi ile inguinal kanalın görüntüsü



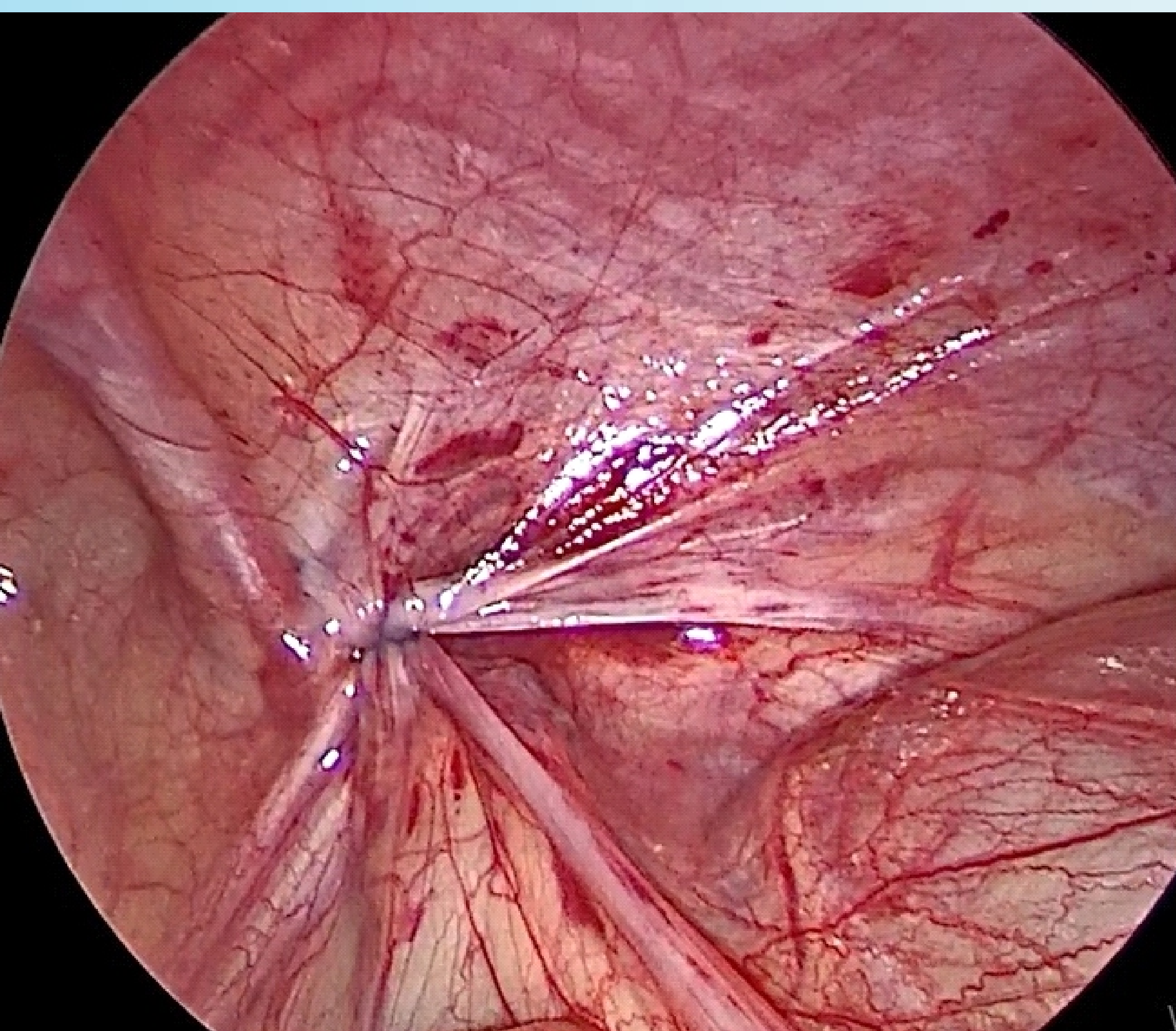

Resim 2: Karın sağ yarısında şişlik ve sağ palpe edilemeyen testisi olan hastanın laparoskopi görüntüsü



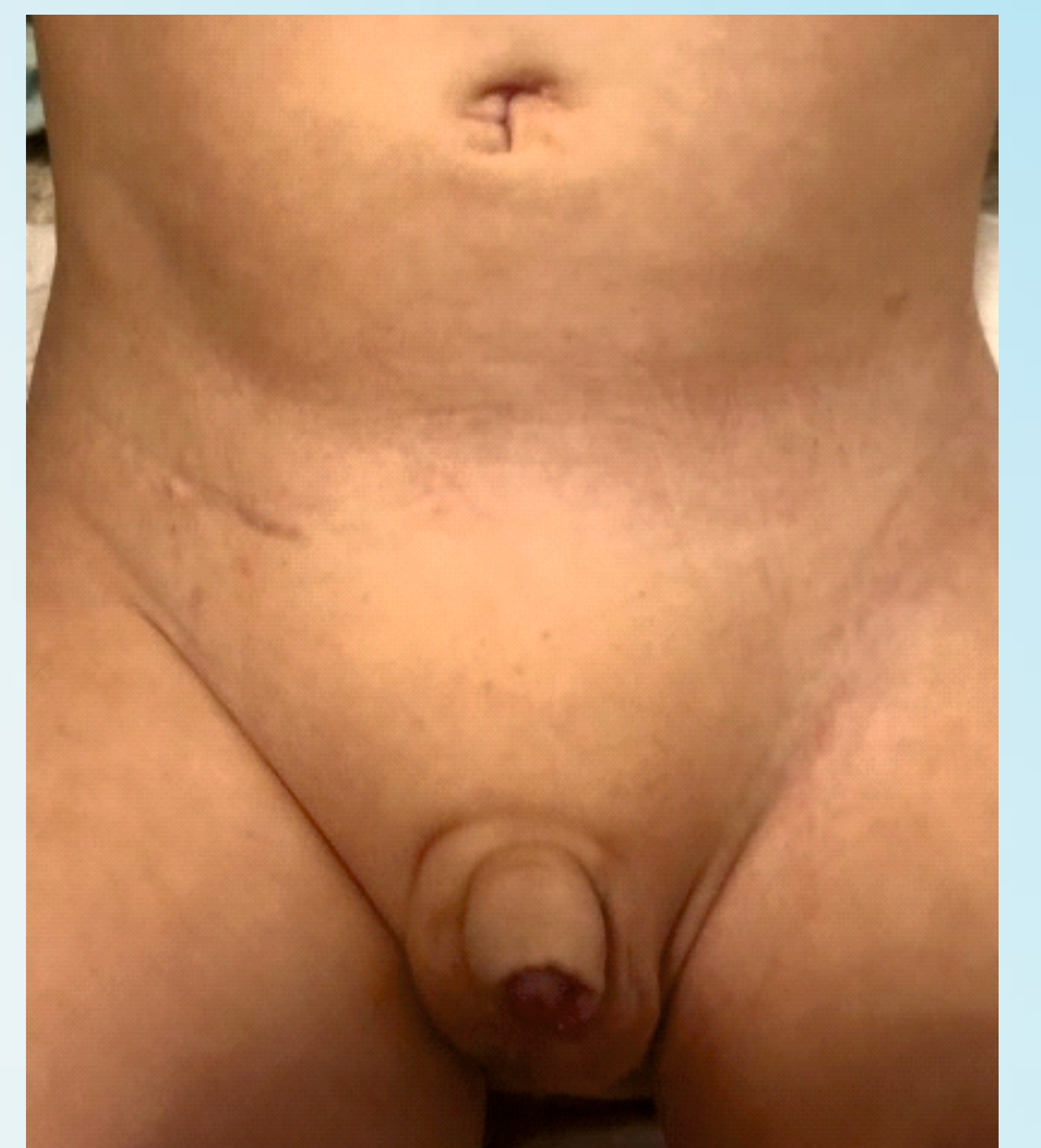

Resim 4: Postoperatif geç dönem hastanın görüntüsü.

Sonuç: Çocukluk çağında Spigelian fıtık olarak tanımlanan hastaların özellikle de ipsilateral inmemiş testisi olanların bir kısmında patoloji, inguinal kanalın yetersiz gelişimine bağlı gelişen indirekt inguinal fıtık olabilir. Fıtık onarımı için tercih edilsin ya da edilmesin, laparoskopi bu hastalarda defektin tam yerinin görülmesi, inguinal kanal, testis ve Spigelian fasyanın değerlendirilmesi için faydalıdır.