

Deriden köken alan nadir mezenkimal kondrosarkom olgusu

C Etgül¹, I. Soysal¹, K Ayengin¹, V Avcı¹

¹Van Yüzüncü Yıl Üniversitesi Tıp Fakültesi Hastanesi Çocuk Cerrahisi AD

- **Giriş:** Mezenkimal kondrosarkomlar çocukluk çağında oldukça nadir görülürler. Bu çalışmada çocukluk çağında nadir olarak görülen mezenkimal kondrosarkom olgusu sunuldu.
- **Olgu:** Doğuştan beri boyun sağ tarafında şişlik şikayeti olan 7 aylık kız hasta dermatoloji polikliniğinden tarafımıza konsülte edildi. Hastanın fizik muayenesinde boyun sağ tarafında 4x4x3 cm boyutunda sert, mobil, düzensiz ve egzofitik yerleşimli kitle palpe edildi. Total olarak eksize edilen lezyonun (Şekil 1) patoloji raporu mezenkimal kondrosarkom olarak raporlandı.



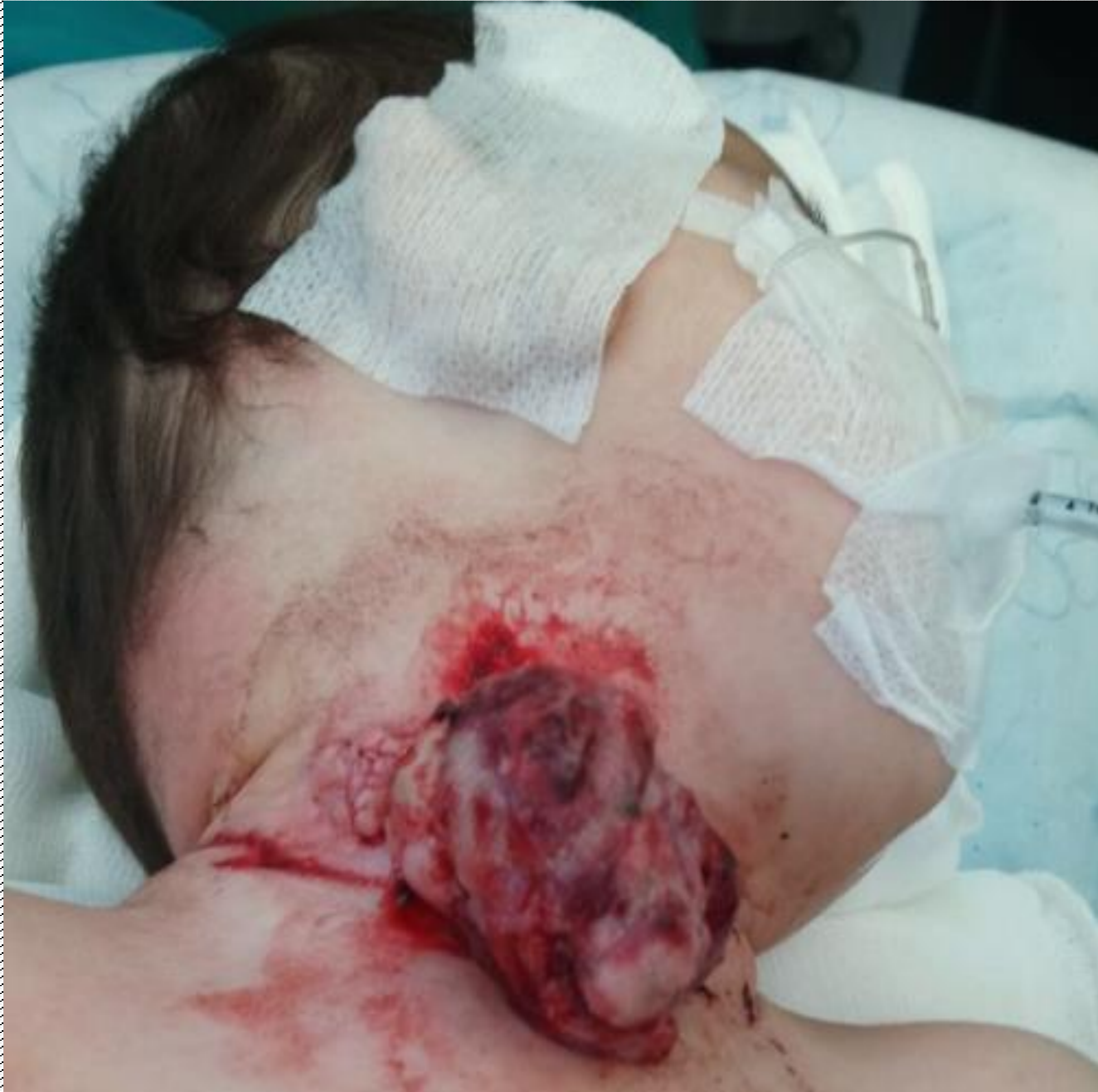

Şekil 1: Boyun sağ yanda mezenkimal kondrosarkom

- **Tartışma:** Mezenkimal kondrosarkomlar diğer kondrosarkomlara kıyasla daha kötü prognoza sahip olup, son derece malign davranışlı tümörlerdir. Genellikle baş, boyun ve orbita çevresinde görülürler. Tümör sıklıkla üçüncü dekatta görülür. Bu tümörler çok iyi kanlandığından kemoterapiye oldukça duyarlıdır. Tedavisinde radikal cerrahiye ek olarak kemoterapi ya da radyoterapi önerilmektedir.



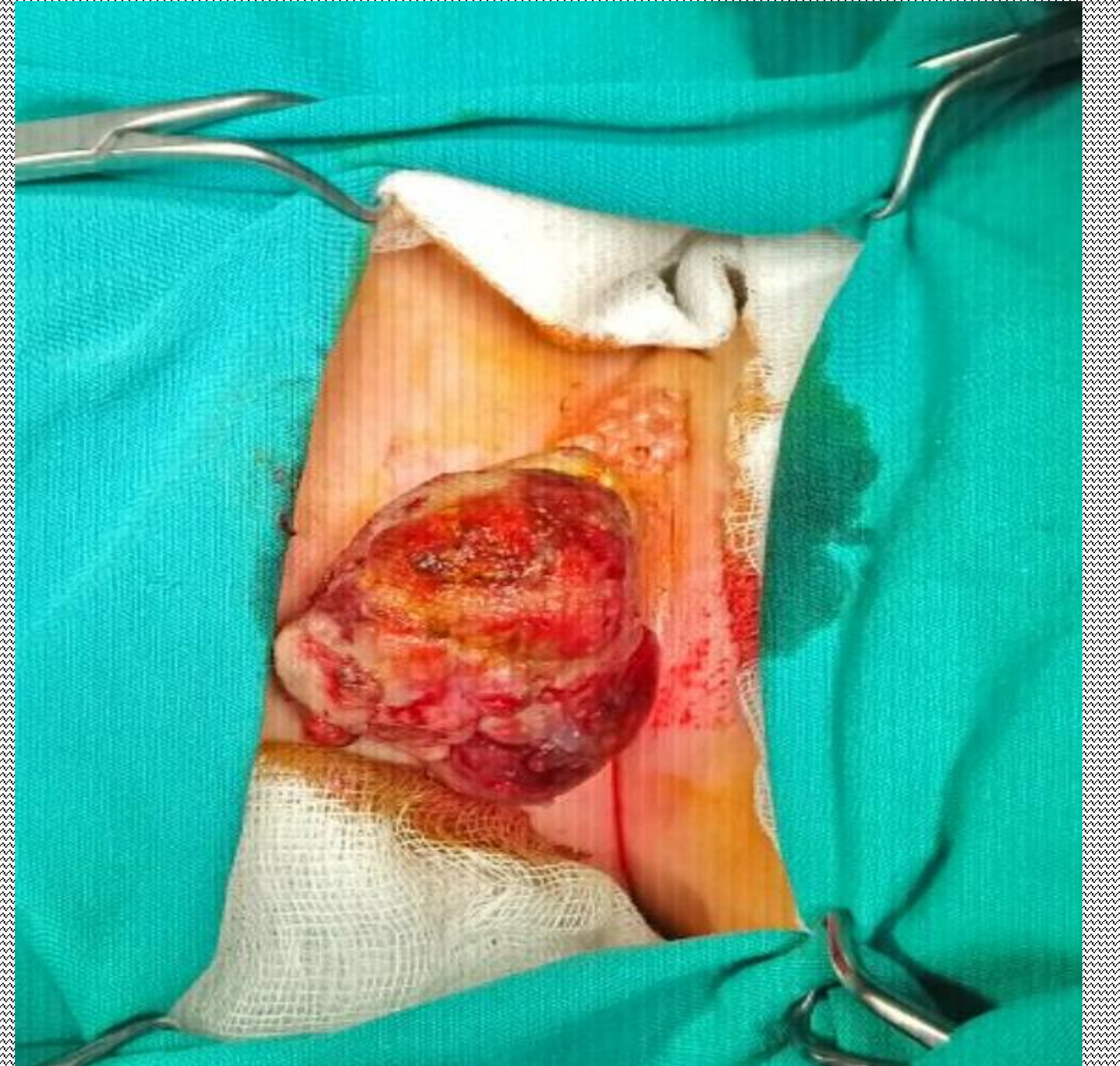

Şekil 1: Steril örtünme sonrası lezyonun görünümü